



**Befundungshilfen Radiologie**  
**Bundeswehrzentral Krankenhaus Koblenz**

© Klinik für diagnostische und interventionelle Radiologie  
 Direktor : Dr. med. Stephan Waldeck

# Sigmadivertikulitis

Klassifikation nach Hansen - Stock



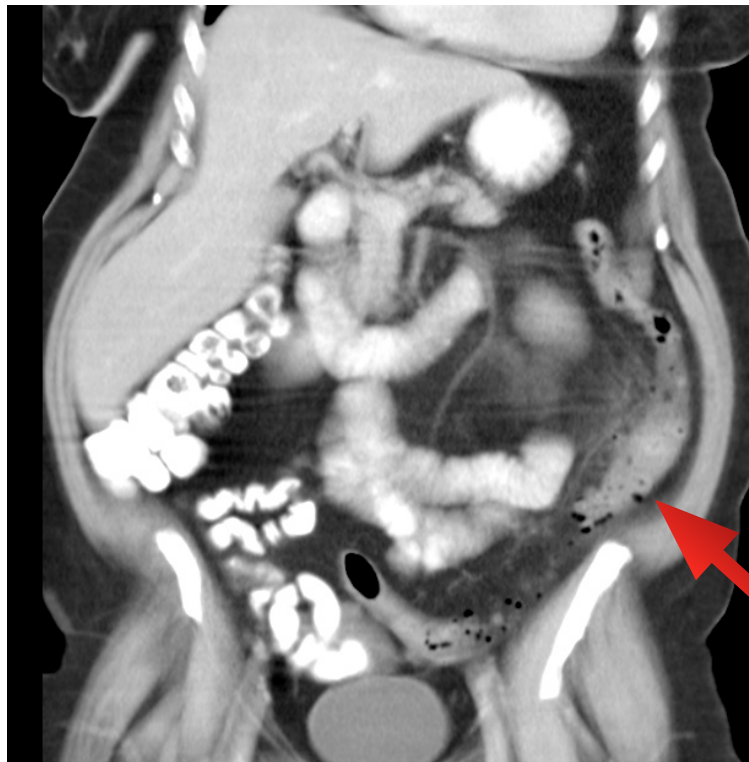

Stadium	Bezeichnung	Klinik
0	Divertikulose	keine
I	akut unkompliziert	Schmerzen im Unterbauch
II	akut kompliziert	
II a	Peridivertikulitis, phlegmonöse Divertikulitis	Druckschmerz, lokale Abwehrspannung, tastbare Resistenz, Fieber
II b	<b>gedeckte Perforation,</b> abszedierende Divertikulitis	Lokaler Peritonismus, Fieber, Darmatonie
II c	freie Divertikelperforation	akutes Abdomen
III	chronisch rezidivierende Divertikulitis	rezidivierender Obstipation, Subileus